



*Enfant présentant un syndrome de virilisation,
en cours d'exploration étiologique (suspicion de typus amsteladamenlis)**

* Collection personnelle



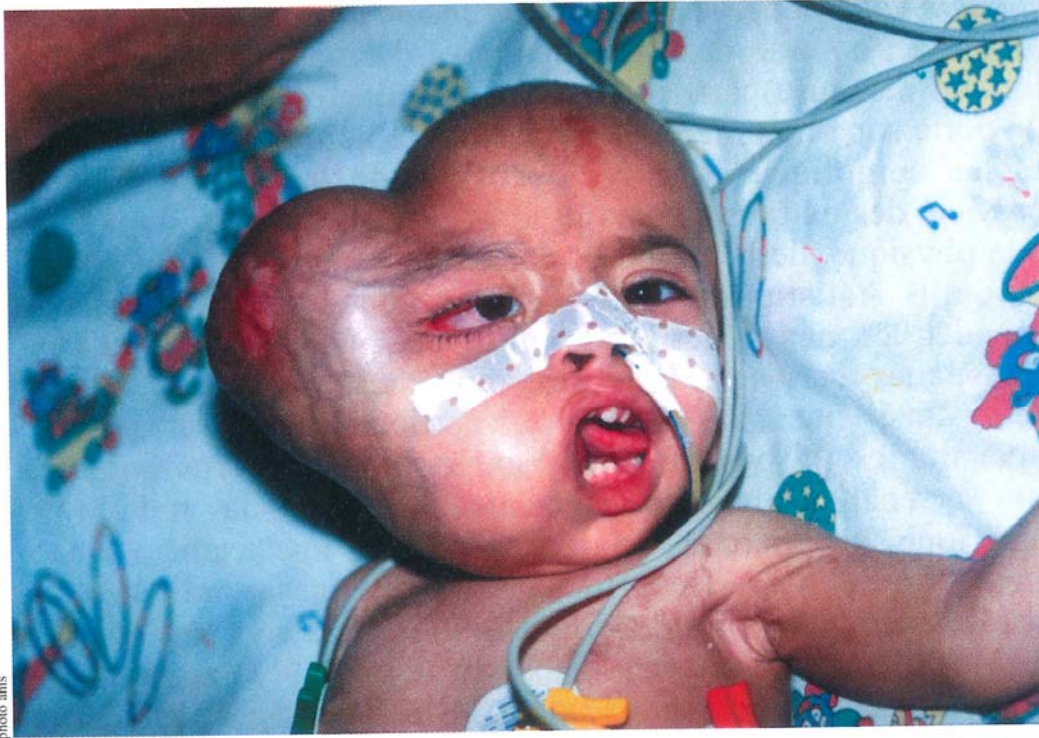

photo amis

*Collection personnelle



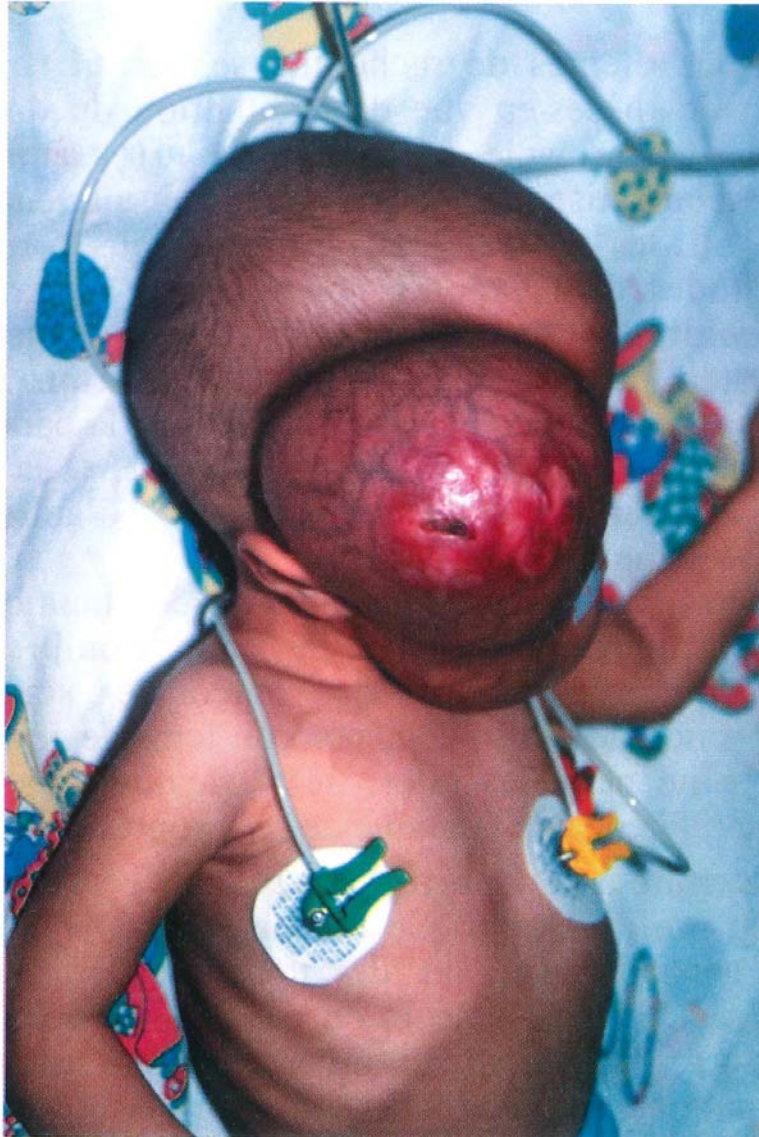

photo monsef

*Rhabdomyosarcome parvenu à notre consultation à ce stade avancé de l'évolution.
Grâce à la concertation médico-chirurgicale avec des collègues français,
il a été opéré à Paris et ramené presque à la normale**