

Photo Omar



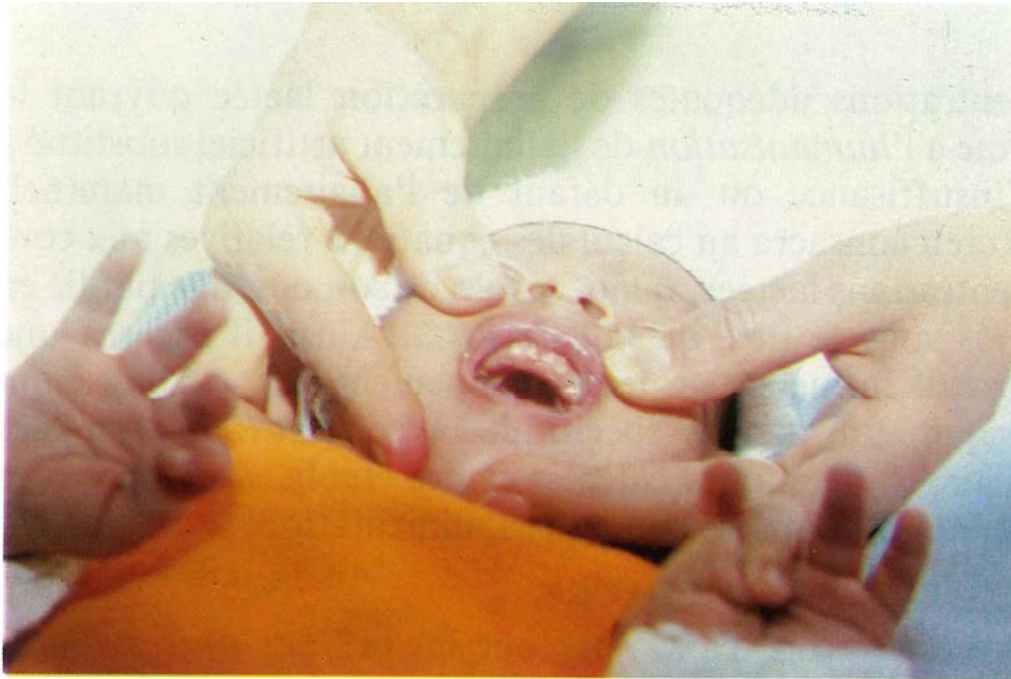

Photo Omar



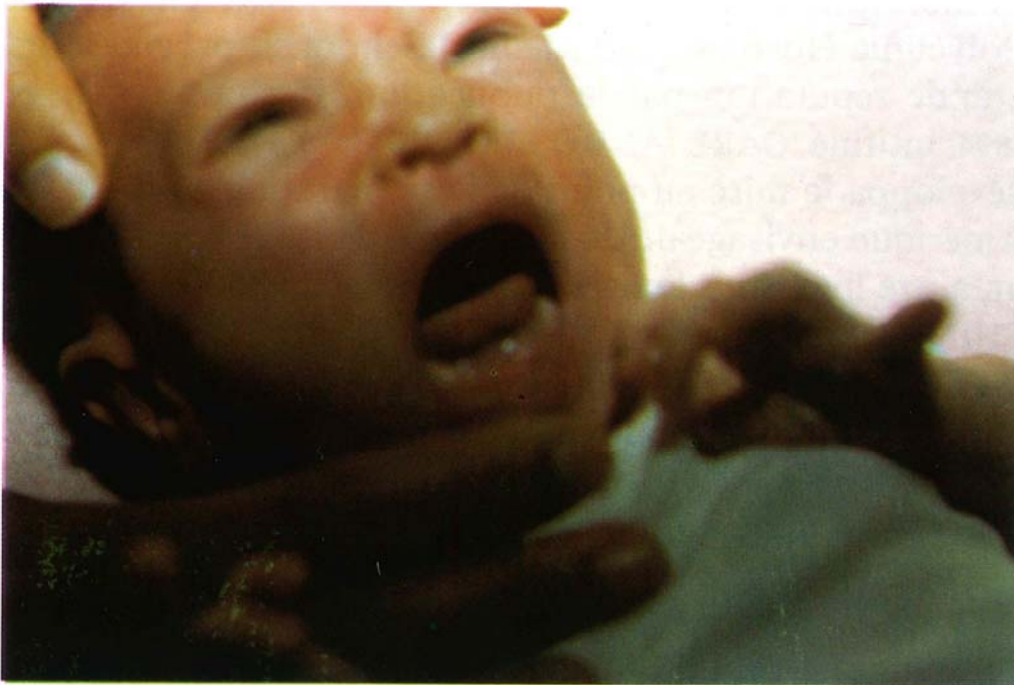

*** ERUPTION DENTAIRE PRECOCE A LA NAISSANCE**
en haut au niveau de la machoire supérieure
et en bas au niveau de la machoire inférieure

* Collection personnelle