

Photo Leïla



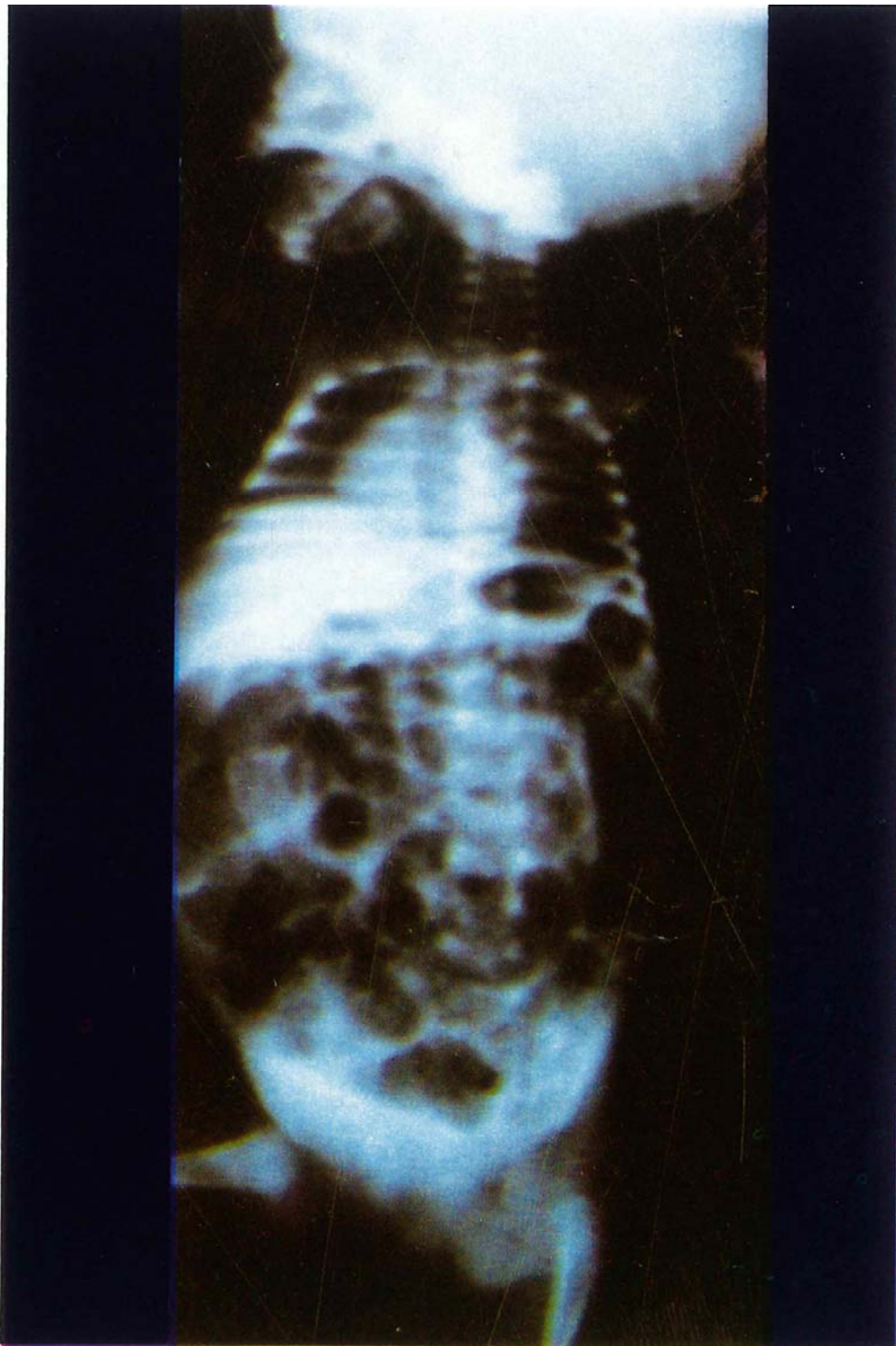

*** ENTEROCOLITE ULCERO-NECROSANTE**
(Remarquer la pneumatose intrapariétale intestinale)