



* Pemphigus épidermique staphylococcique



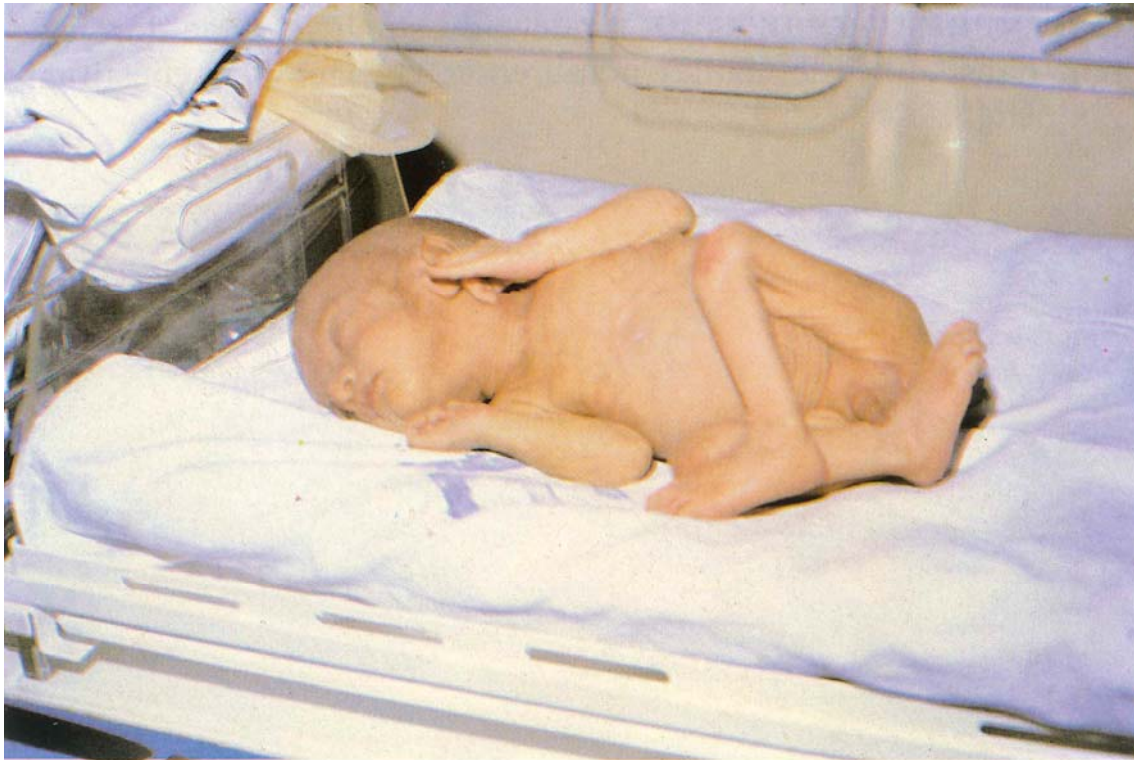

* Môme malade après traitement anti-staphylococcique



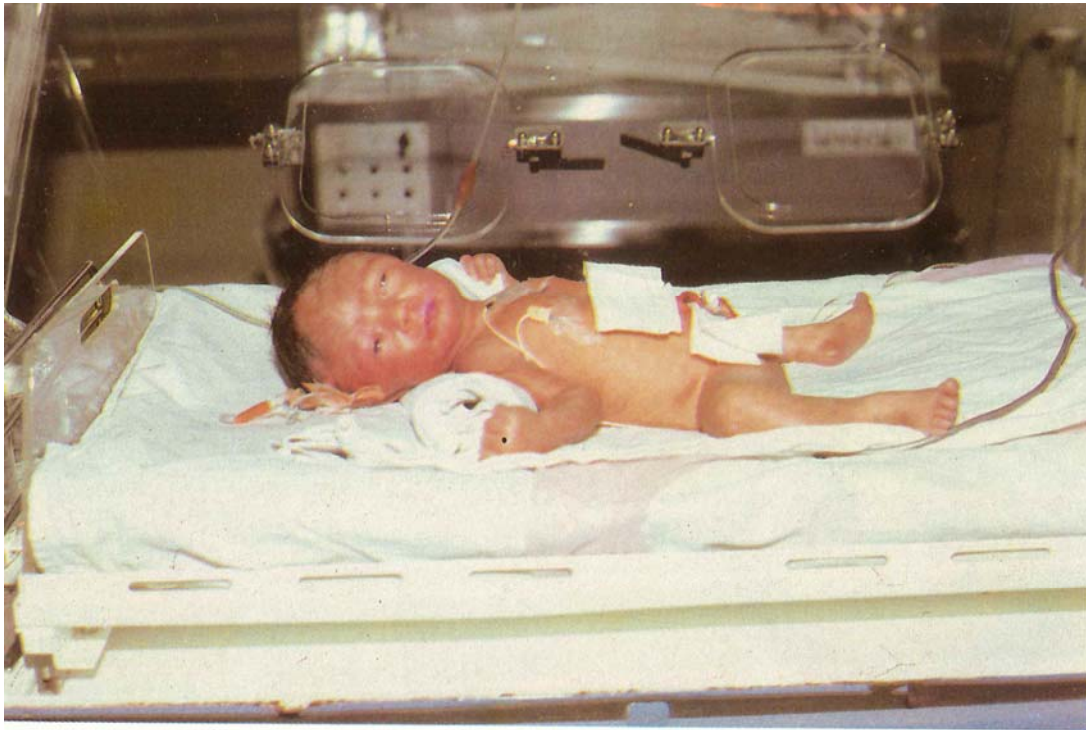

· Nouveau-né dont le père présente des lésions herpétiques génitales mais dont la maman est restée asymptomatique.
Remarquer l'ictère généralisé, les lésions cutanées et les troubles de la conscience.



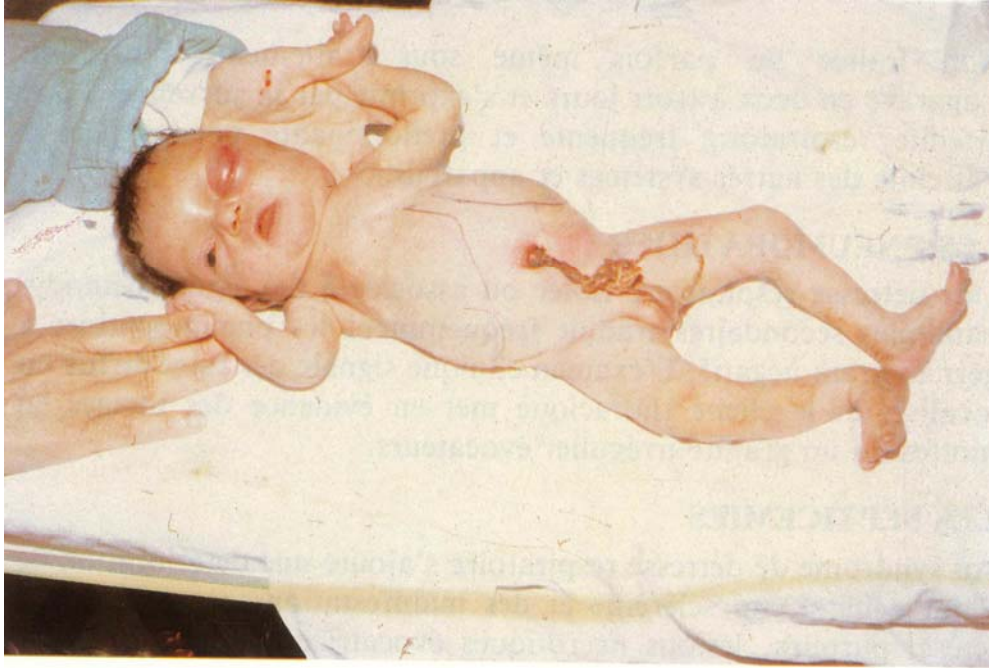

* Septicémie néonatale avec détérioration de l'état général, ballonnement abdominal, sclérèmes et hépatosplénomégalie intense.



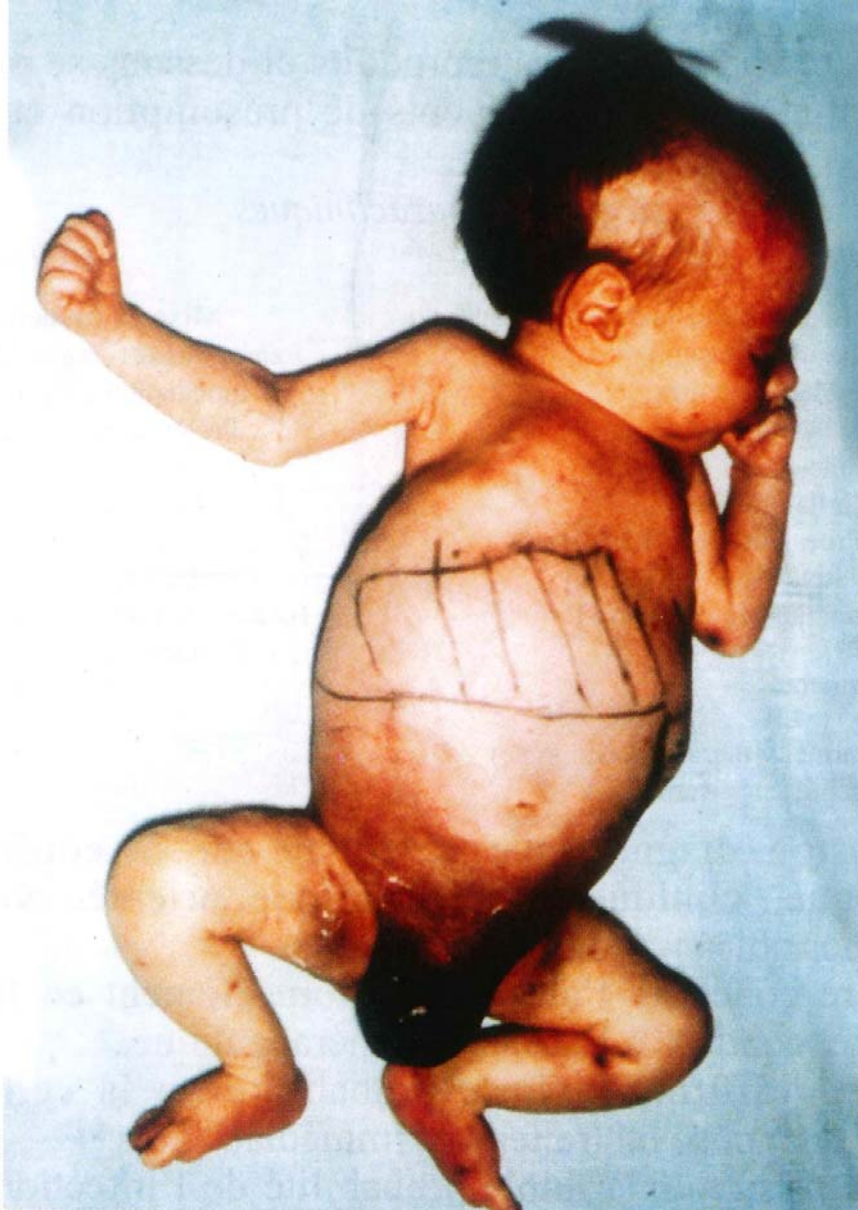

photo anis

*Enfant atteint d'une infection maternofoetale exprimée ici par une hépato-splénomégalie, un purpura généralisé, un météorisme abdominal et une nécrose des organes génitaux**



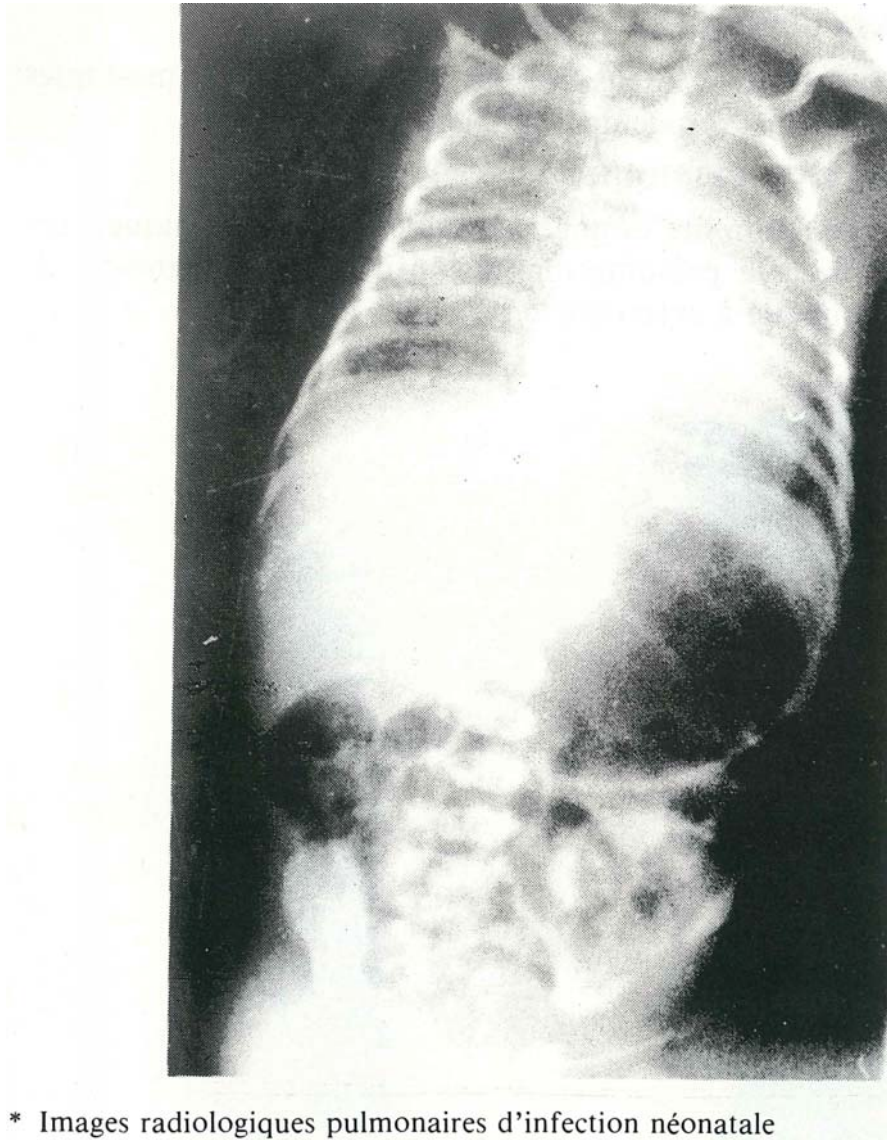

* Images radiologiques pulmonaires d'infection néonatale



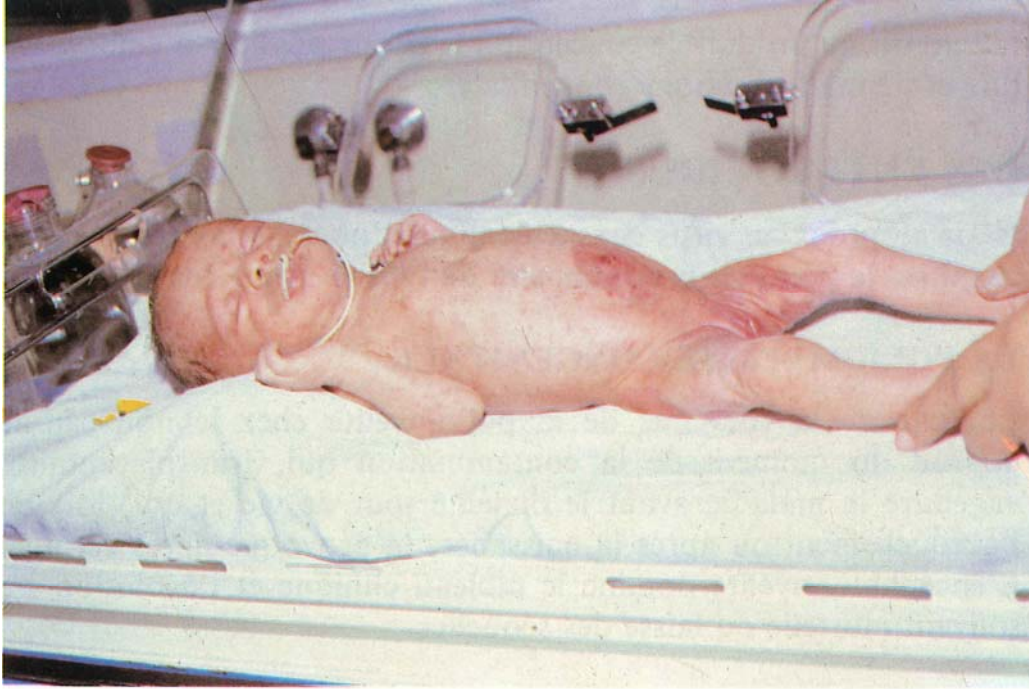

* Eruption vésiculeuse généralisée à J₆ chez un nouveau-né dont la mère, âgée de 17 ans, a présenté une varicelle quelques jours avant l'accouchement. L'évolution a suivi un cours favorable.



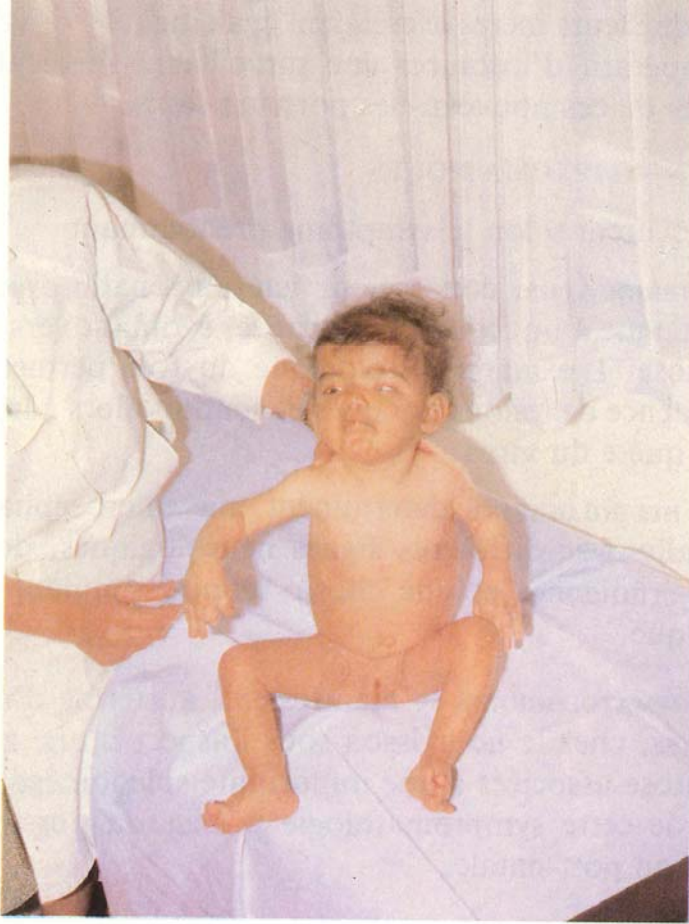

*Retard psychomoteur avec incoordination motrice chez une enfant de deux ans ayant présenté une infection néonatale à cytomégalovirus.