



photo monsef

*Cas typique d'ichtyose congénitale**



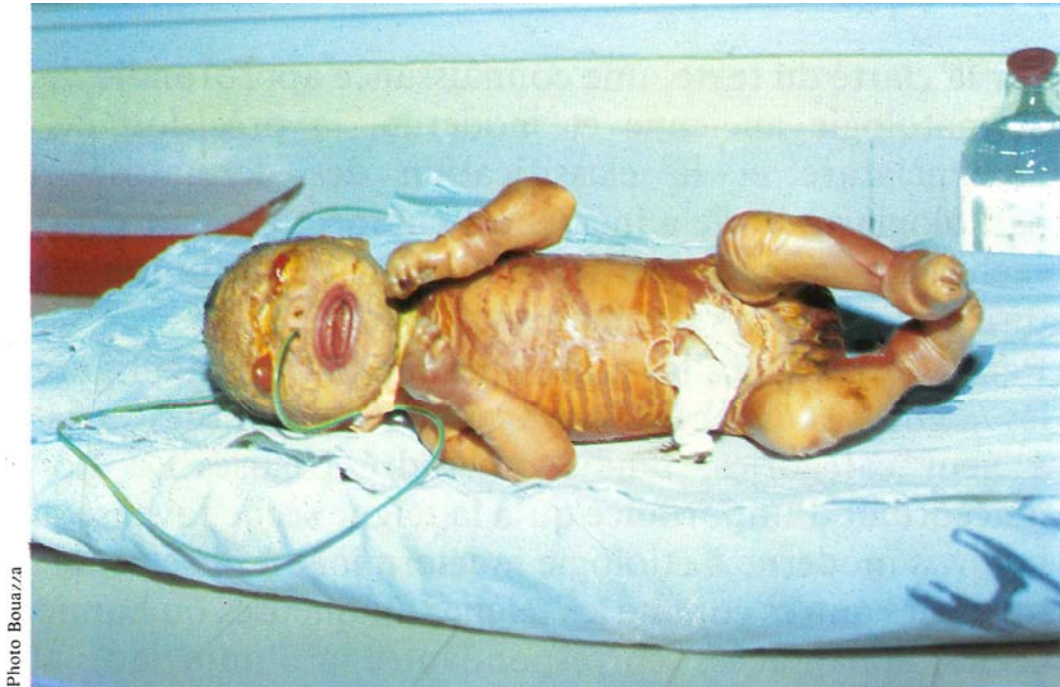

Photo Bouazza

* GENODERMATOSE TYPE ICTHYOSE



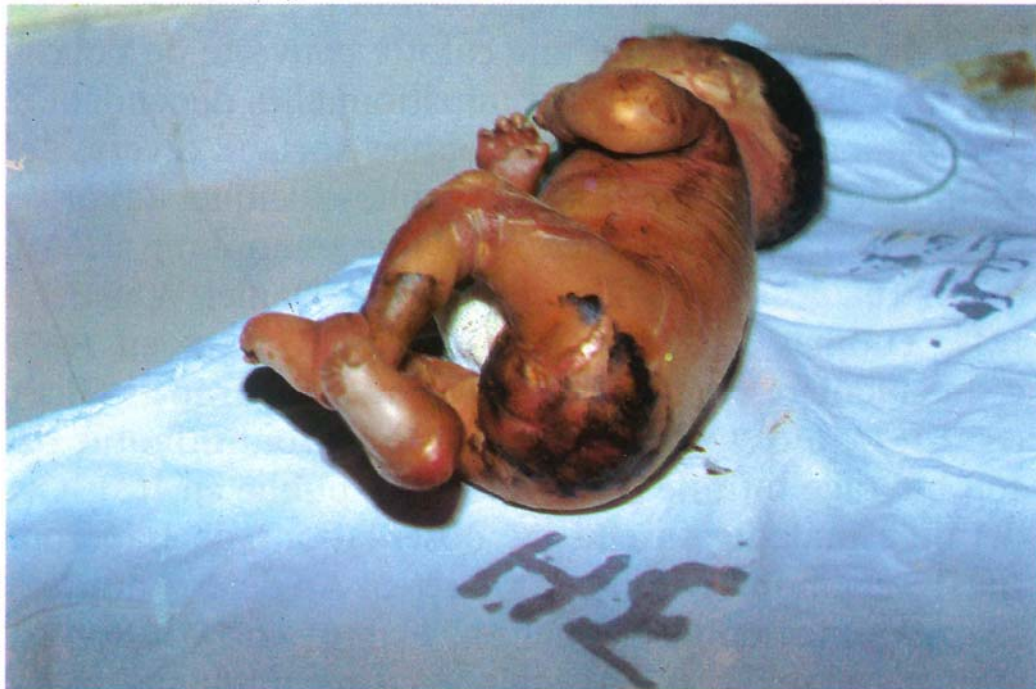

Photo Bouazza

* LA MEME MALADE VUE DE DOS

* Collection personnelle